

ANATOMIES UROGEN.

a. Haut appareil

② E Jct: Intimesque $\rightarrow$ extimesque (1/5)

TPO
oligomies
= index feb
renale !!!

(clin) dt, infect, Hématurie, L⁺, $\ominus$
(us) altérée cplx? (mucose) Antic?
(Trv) PRELOPHASIE / SIDAIE / ECTOIE
KÜSS

⑥ DNKR physique n°1 = groupe renon
 $\rightarrow$ malade pdt enfance

(Nec) ~~obstruction pelvée (génétique)~~
~~FOI~~

③ DUPPLICATION RENALE

1. ECTOPIE INPLANT URETERE

2. URETEROCETE: lacune rénale! pfb esclene!!

- Ectopique (infantile) $\rightarrow$ incontinence
- Eutopique (adulte)

(clin) Enurésie, dt, incontinence, ^{nt.1} infection
(Trv) Réninephrectomie / réimplant

b. Bas Appareil

② Ectrophie Spécie

epispade

Extrophie vesicale

Extrophie cloacale

(+ omphalocèle, méningo)



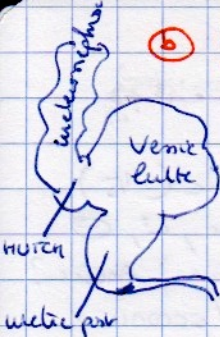

⑥ Valves

(clin)

=

→ + !

→ venit lulte

① dilat urètre post

→ Dysplasie reni

② ~~fusion~~

→ Hydronephrose

③ diverticule HUTCH
(urètre distal)

(Tr)

endoscopique

⑦ Hypospadias

Chui < 2 ans

1. Ectopie Névr

2. Chordee (univerté ventrale)

3. Réparation en 3 étapes

(Tr)

3 étapes - chordee

- urethroplasty

- reconstruction glans